# Sarcoma de Kaposi Endotraqueal

## Endotracheal Kaposi's Sarcoma

Tiago M. ALFARO<sup>1,2</sup>, Cláudia NAZARETH<sup>3</sup>, Carlos ROBALO-CORDEIRO<sup>1,2</sup>  
*Acta Med Port* 2015 Mar-Apr;28(2):267-267

**Palavras-chave:** Infecção por HIV; Sarcoma de Kaposi; Traqueia.

**Keywords:** HIV Infections; Sarcoma, Kaposi; Trachea.



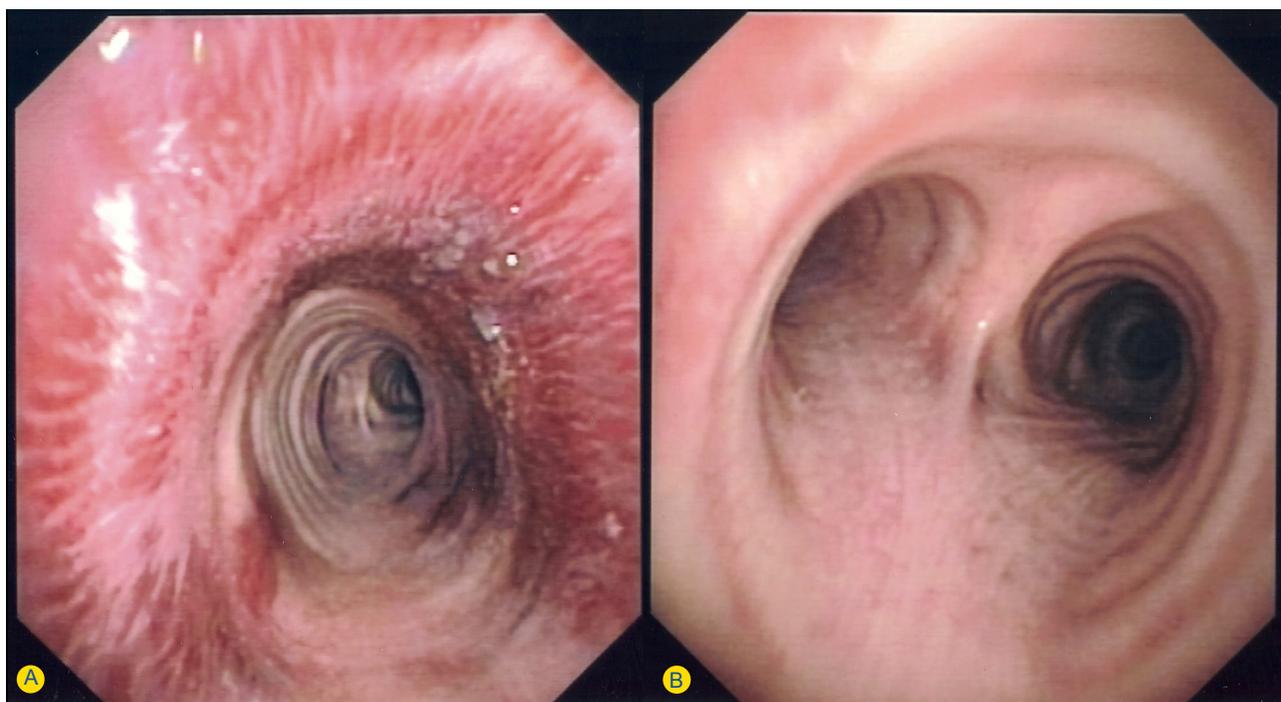

**Figura 1** - Imagem bronoscópica. **A)** Lesões violáceas circunferenciais no terço superior da traqueia consistentes com sarcoma de Kaposi. **B)** Ausência de lesões distais significativas.

Doente do sexo masculino, de 34 anos, apresentou-se com febre, odinofagia, tosse seca, perda de peso e cansaço com um mês de evolução. O seu historial clínico incluía o uso de drogas endovenosas e um teste HIV positivo seis anos antes, sem seguimento. Ao exame objetivo, observavam-se lesões extensas compatíveis com sarcoma de Kaposi (SK) no tronco e mucosa oral, assim como sibilância no campo pulmonar direito. A radiografia de tórax era normal e a TAC torácica revelou apenas adenomegalias mediastínicas. A biópsia das lesões cutâneas foi compatível

com SK. Uma broncoscopia mostrou extensas lesões violáceas, confluentes e circunferenciais no terço superior da traqueia, sem outras alterações, compatível com SK endotraqueal (Fig. 1). As biópsias traqueais foram inconclusivas. Foi iniciada terapêutica com doxorubicina lipossómica peguilada e terapêutica antirretroviral altamente eficaz (HAART), obtendo-se boa resposta, com regressão completa das lesões cutâneas e mucosas, pelo que não foi considerado necessário reavaliar as lesões traqueais.

1. Centro de Pneumologia. Universidade de Coimbra. Coimbra. Portugal.

2. Serviço de Pneumologia A. Centro Hospitalar e Universitário de Coimbra. Coimbra. Portugal.

3. Serviço de Doenças Infecciosas. Centro Hospitalar e Universitário de Coimbra. Coimbra. Portugal.

Recebido: 03 de Fevereiro de 2014 - Aceite: 05 de Maio de 2014 | Copyright © Ordem dos Médicos 2015

Tiago M. ALFARO, Cláudia NAZARETH, Carlos ROBALO-CORDEIRO

## Sarcoma de Kaposi Endotraqueal

Acta Med Port 2015;28:267-267

Publicado pela **Acta Médica Portuguesa**, a Revista Científica da Ordem dos Médicos

Av. Almirante Gago Coutinho, 151  
1749-084 Lisboa, Portugal.

Tel: +351 218 428 215

E-mail: [submissao@actamedicaportuguesa.com](mailto:submissao@actamedicaportuguesa.com)

[www.actamedicaportuguesa.com](http://www.actamedicaportuguesa.com)

ISSN:0870-399X | e-ISSN: 1646-0758



ACTA MÉDICA  
PORTUGUESA

