

Lipoma Vulvar: Um Diagnóstico Raro

Vulvar Lipoma: A Rare Diagnosis



Carla NUNES¹, Vera OLIVEIRA², Jorge RIBEIRO²
Acta Med Port 2013 Jan-Feb;26(1):70-70

Palavras-Chave: Lipoma; Neoplasias da Vulva.

Keywords: Lipoma; Vulvar Neoplasms.

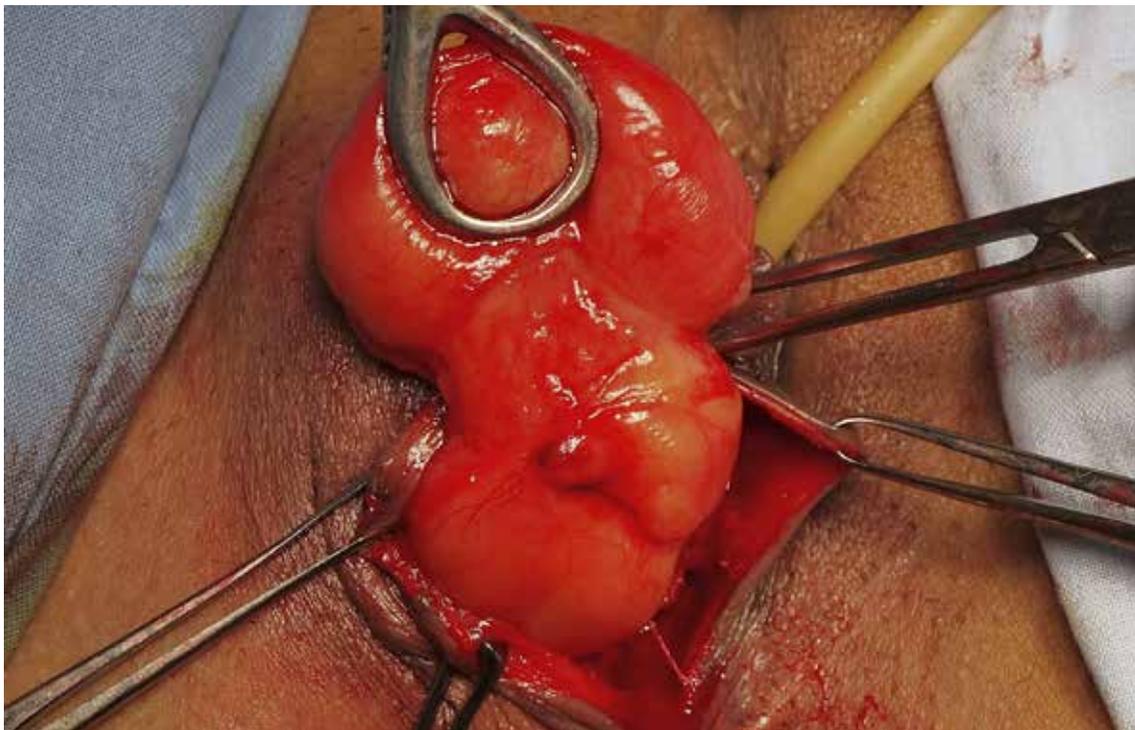

Figura 1 - Excisão cirúrgica de lipoma vulvar de grandes dimensões.

Mulher de 51 anos, saudável, raça caucasiana, referenciada por massa vulvar sésil e de consistência mole, com um ano de evolução, atingindo a glândula de Bartholin e o grande lábio direitos, sugestiva de lipoma. Preconizou-se excisão cirúrgica completa (Fig. 1). O exame histológico confirmou tratar-se de um lipoma vulvar, com 13 cm de maior diâmetro. Clinicamente assintomática três meses após a cirurgia.

Os lipomas são tumores frequentes, contudo raramente ocorrem na vulva.¹⁻⁵

Em 2004 existiam cerca de 70 casos reportados mundialmente.¹

Têm uma evolução clínica benigna, com crescimento lento, embora possam atingir dimensões moderadas.^{3,5} As manifestações clínicas dependem da localização vulvar específica e dimensão,⁵ sendo mais frequentes à direita.⁵

Apesar de ser um tumor benigno raro, é importante o seu reconhecimento no diagnóstico diferencial com quisto da glândula de Bartholin, hérnia inguinal, lipossarcoma e com outros tumores vulvares,^{3,5} no sentido de otimizar as condições de abordagem clínica e terapêutica.

REFERÊNCIAS

1. Agarwal U, Dahlya P, Sangwan K. Vulval lipoma: a rare occurrence. *Arch Gynecol Obstet*. 2004;270:59-60.
2. Sherer DM, Gorelick C, Wagreich A, Lee YC, Serur E, Zigalo A, et al. Sonographic findings of a large vulvar lipoma. *Ultrasound Obstet Gynecol*. 2007;30:786-7.
3. Kehagias DT, Smymiotis VE, Karvounis EE, Gouliamos AD, Creatsas G. Large lipoma of the vulva. *Eur J Obstet Gynecol Reprod Biol*. 1999;84:5-6.
4. Cheng CC, Ho CM, Liu CY. Atypical lipomatous tumors of the vulva. *Taiwan J Obstet Gynecol*. 2011;50:379-80.
5. Oh JT, Choi SH, Ahn SG, Kim MJ, Yang WI, Han SJ. Vulvar lipomas in children: an analysis of 7 cases. *J Pediatr Surg*. 2009;44:1920-3.

1. Departamento de Obstetrícia, Ginecologia e Medicina da Reprodução. Hospital Santa Maria (CHLN). Lisboa. Portugal.

2. Serviço de Ginecologia e Obstetrícia. Centro Hospitalar das Caldas da Rainha. Caldas da Rainha. Portugal.

Recebido: 11 de Setembro de 2012 - Aceite: 02 de Novembro de 2012 | Copyright © Ordem dos Médicos 2013